



Tidsskriftet

DEN NORSKE LEGEFORENING

Forside nr. 4/2022

[FORSIDE](#)



Tidsskriftet

DEN NORSKE LEGEFORENING

Organdonasjon



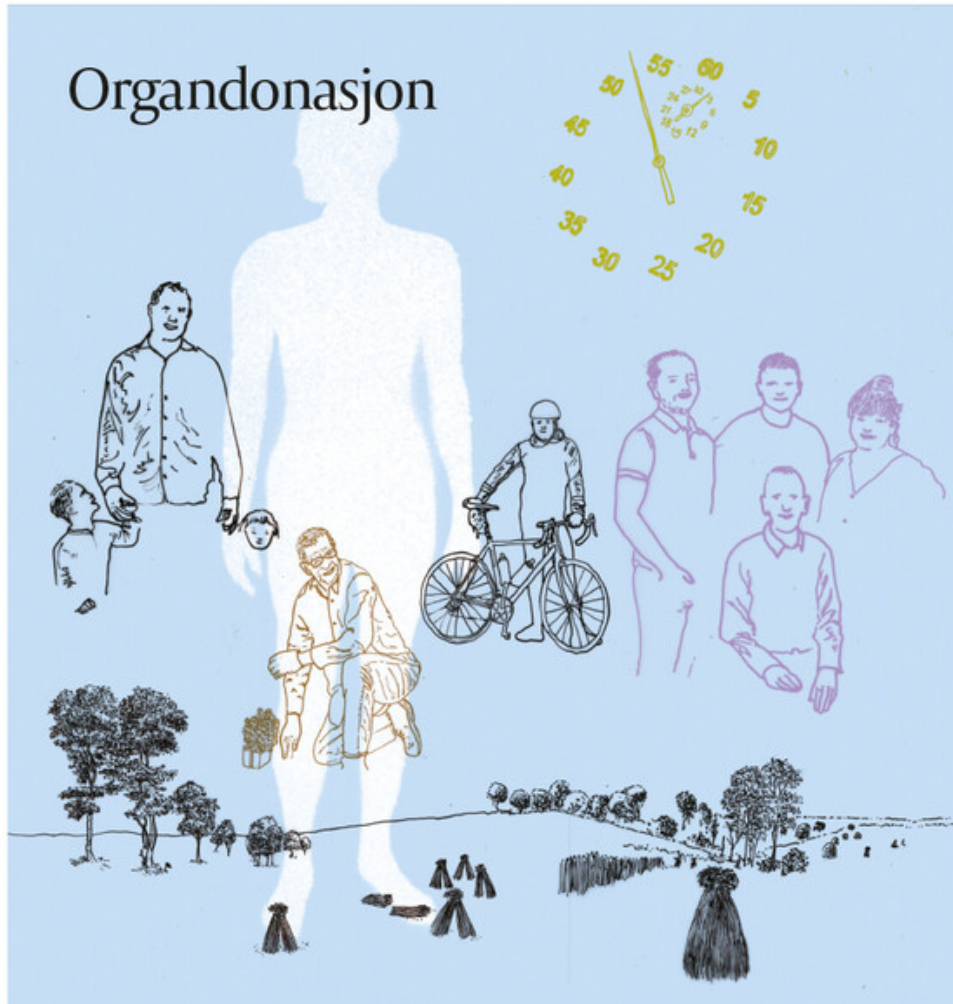

Når er en potensiell
organdonor død?

Sykdom i nakke
og skade i hæl

Subkutan granulom
etter vaksining

Illustrasjon © Roderick Mills / Heart Agency

Når er en potensiell organdonor død? Roderick Mills har illustrert to kronikker som omhandler dette temaet, og noen av de samme figurene går igjen på forsiden. «Jeg skaper illustrasjoner som balanserer behovet for å kommunisere en artikkels budskap med rom for leserens egne tolkninger av det visuelle», sier Mills. «Her har jeg kombinert analoge teknikker, tegning og spraymaling med digital bearbeiding. Jeg har brukt en sentral, statisk silhuett plassert i et landlig landskap under innhøstingen, med tegnede fragmenter av transplanterte som er forbundet med hverandre», sier Mills. Flere av hans arbeider kan du se her: <https://www.heartagency.com/artists/roderick-mills/>

Publisert: 28. februar 2022. Tidsskr Nor Legeforen. DOI: 10.4045/tidsskr.22.04.02

© Tidsskrift for Den norske legeforening 2023. Lastet ned fra tidsskriftet.no 3. februar 2023.